# Radiographie ventrodorsale de la région lombaire, sacrale et caudale



Hunny Bunny



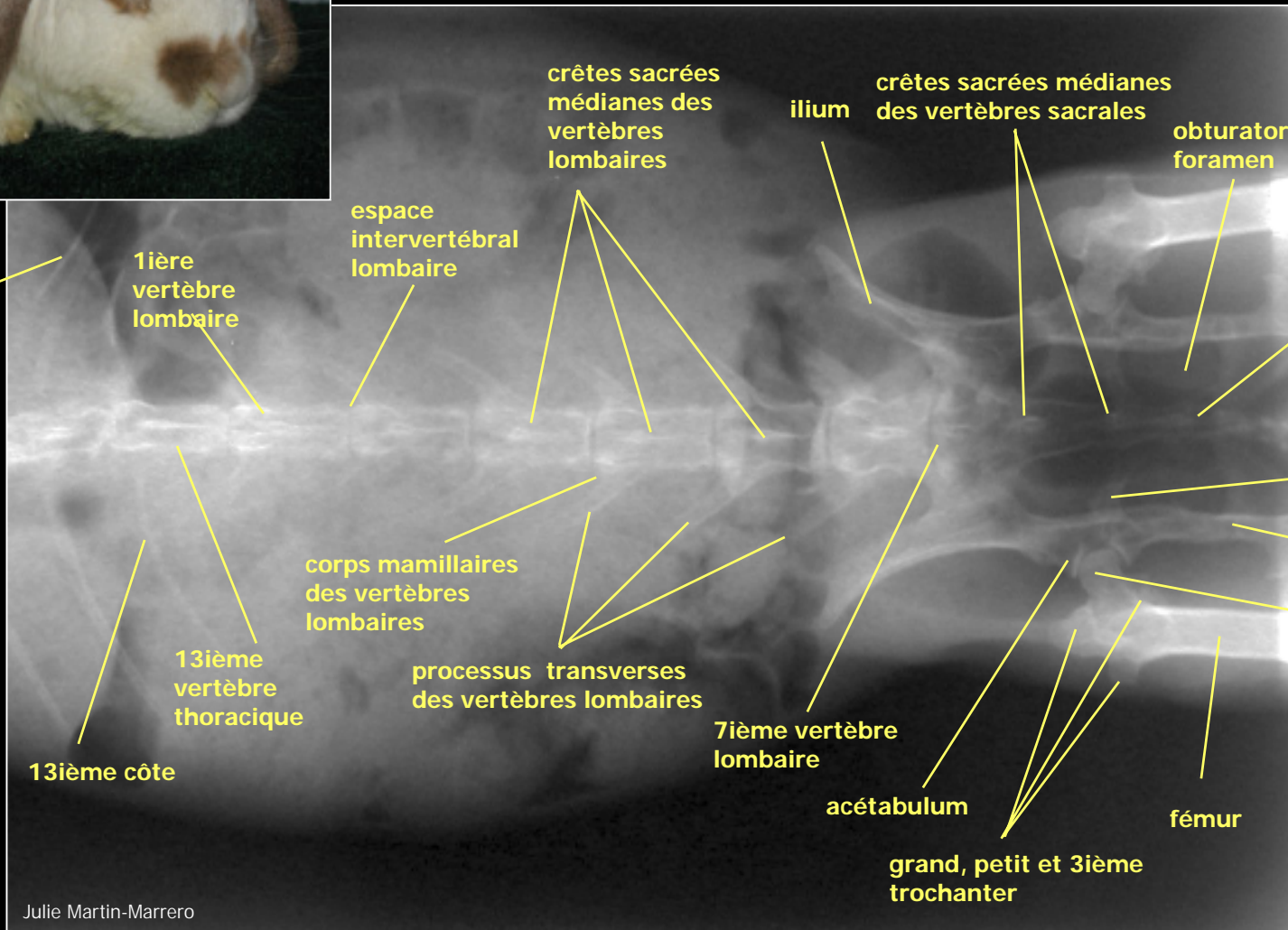

cartilage costal

1ère vertèbre lombaire

espace intervertébral lombaire

crêtes sacrées médianes des vertèbres lombaires

ilium

crêtes sacrées médianes des vertèbres sacrales

obturator foramen

vertèbres de la queue

pubis

os iliaque

tête fémorale

13ième côte

13ième vertèbre thoracique

corps mamillaires des vertèbres lombaires

processus transverses des vertèbres lombaires

7ième vertèbre lombaire

acétabulum

fémur

grand, petit et 3ième trochanter

Julie Martin-Marrero